Vue frontale postérieure de la colonne vertébrale





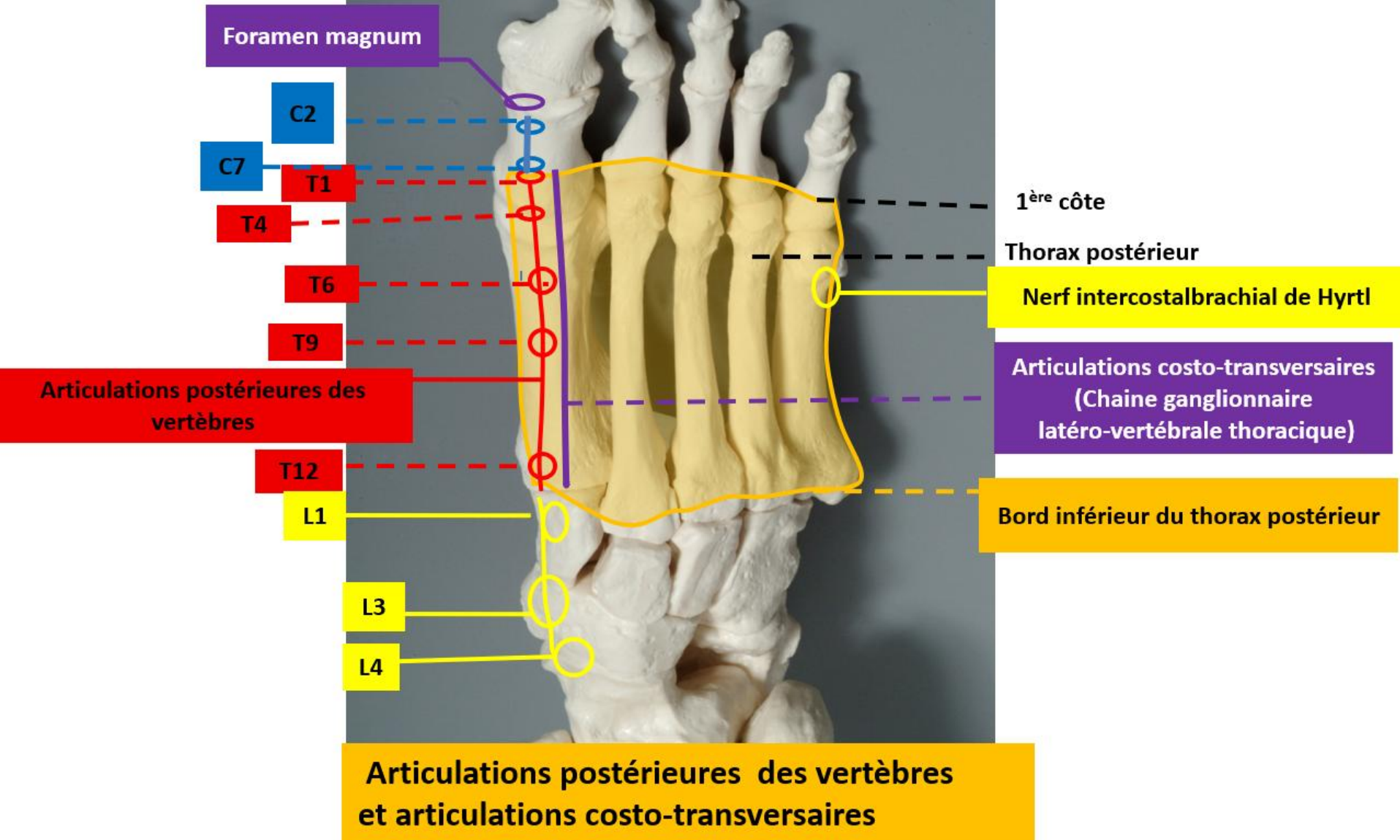

Articulations costo-vertébrales (entre les deux pouces)

Vue frontale ventrale

Nerfs vagues X (hiatus œsophagien) et SIO

Th10

Estomac

Pancréas

(corps et queue à hauteur de L2-L3)

Duodénum (D4)

L3

Cerveau limbique

Diaphragme

-Rate

Plexus
prévertébral

Rate





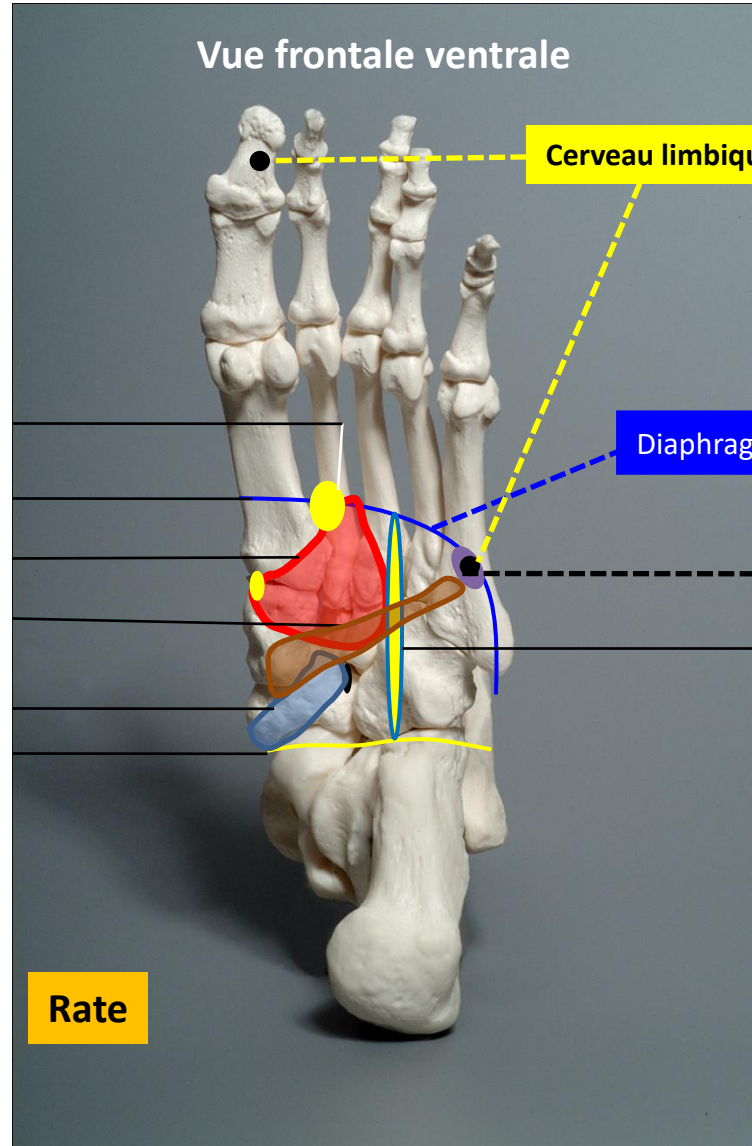

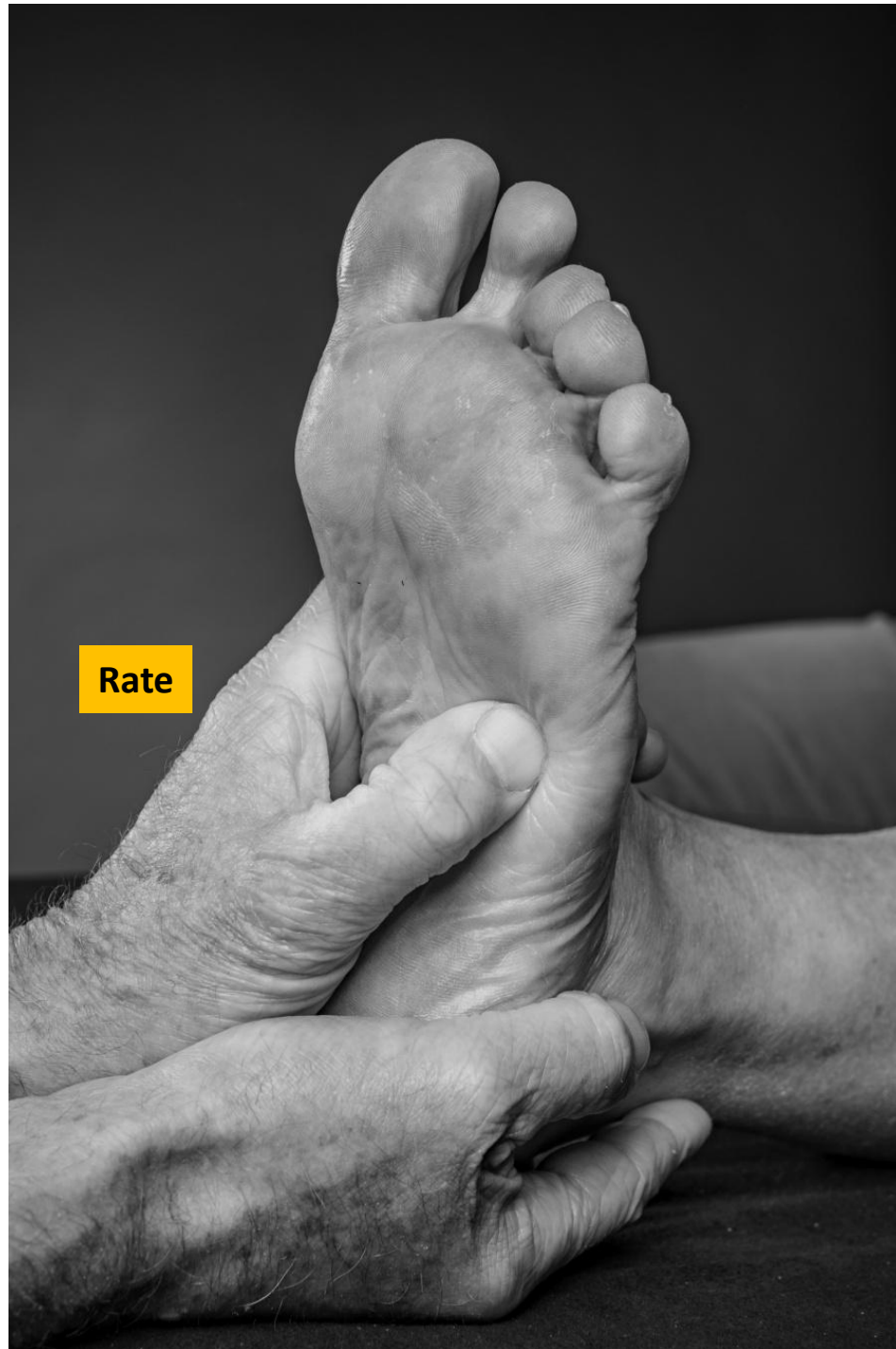

Rate